



1 ▲



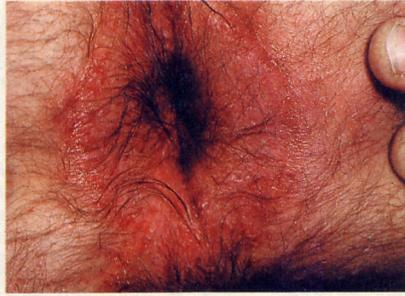

3 ▲



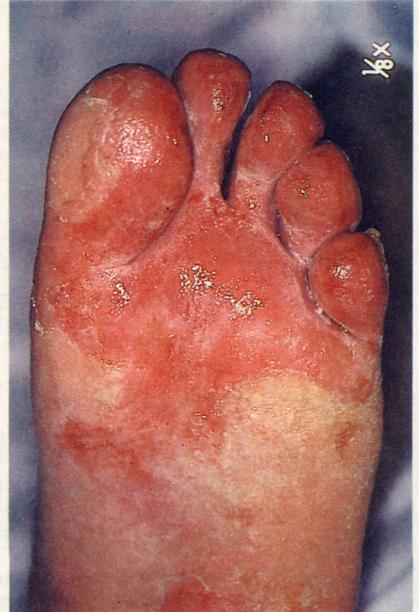

1/8 x



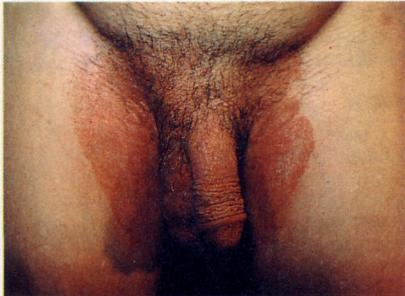

2 ▲



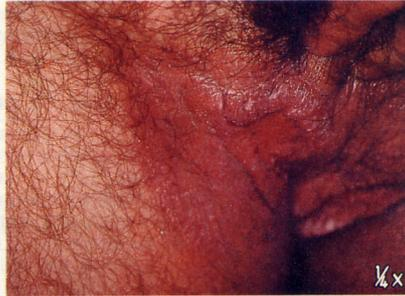

4 ▲



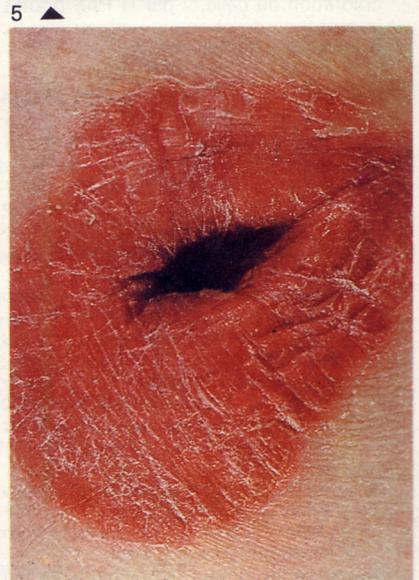

5 ▲

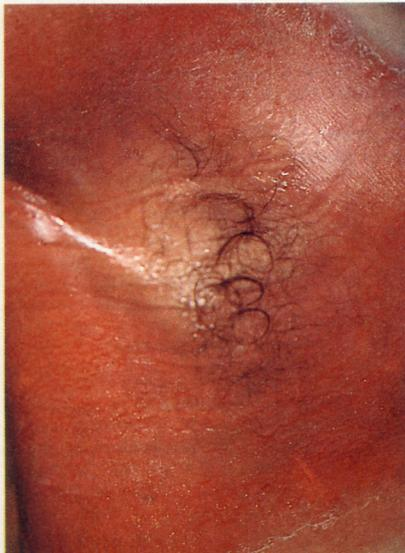

6 ▲



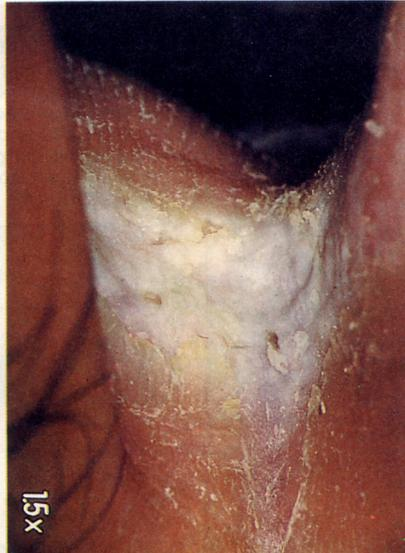

7 ▲

15 x



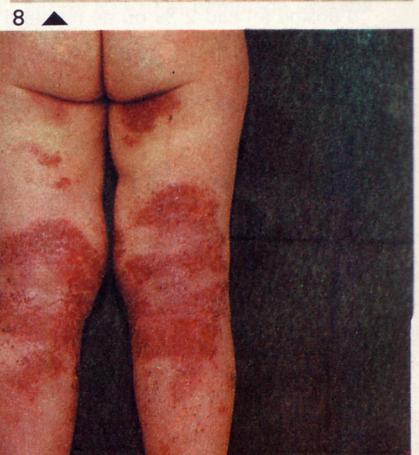

8 ▲

9 ▶

1. Erythrasma : aspect homogène des lésions sans prédominance périphérique
2. Eczéma marginé de Hebra : prédominance des lésions en périphérie des plaques inguinales
3. Intertrigo candidosique périanal
4. Intertrigo candidosique inguinal
5. Intertrigo inter-orteil trichophytique
6. Intertrigo axillaire candidosique
7. Pied d'athlète trichophytique
8. Omphalite psoriasique : plaque érythémato-squameuse bien limitée
9. Intertrigo par eczéma atopique : les lésions débordent largement les creux poplités

